



Figura 22. Trabajo en boca superior terminado



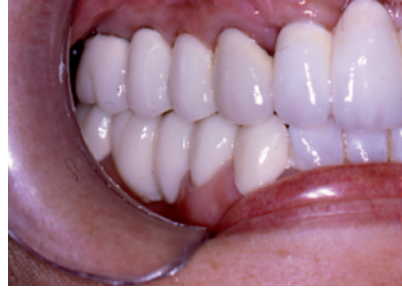

Figura 23. Trabajo porcelana circonio-cerámica terminado



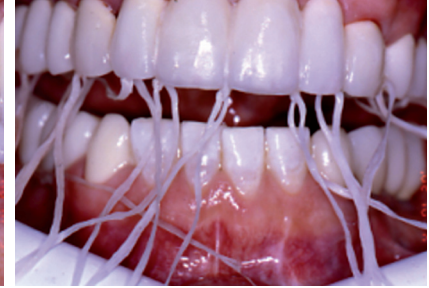

Figura 24. Cementando puente sobre muñón



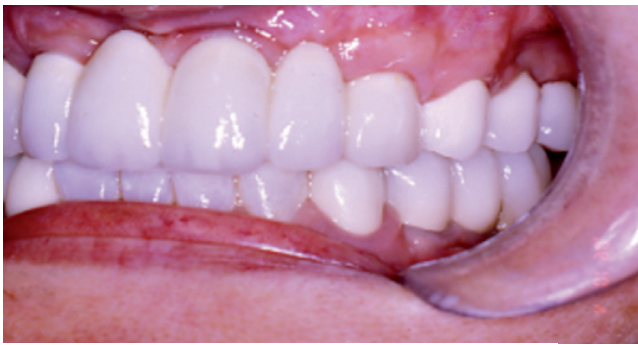

Figura 25. Trabajo terminado



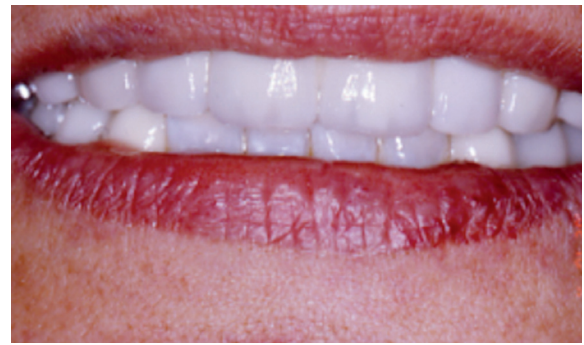

Figura 26. Trabajo en boca terminado circonio-cerámica



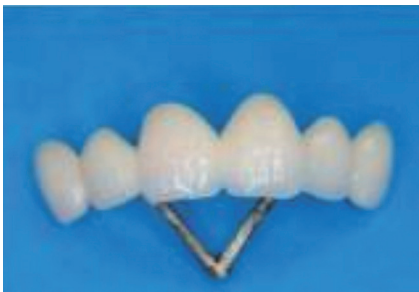

Figura 27. Colores blancos manchados



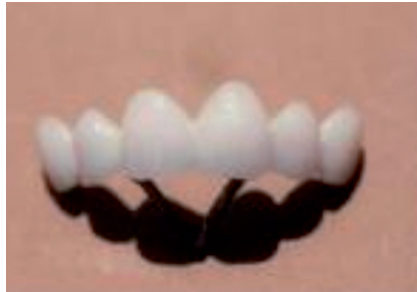

Figura 28. Blancos azulados



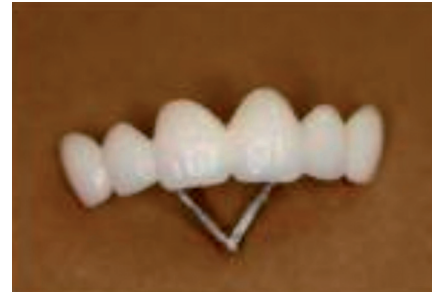

Figura 29. Blancos rosáceos

BIBLIOGRAFÍA

1. **Boyne P.** Bone grafting in the osseous reconstruction of alveolar and palatal clefts. *Oral Maxillofac. Surg. Clin. North Americ.* 1991, V3; 589-596.
2. **Block MS, Ken J.** Bone maintenance 5 to 10 years alter sinus grafting. *J. Oral Maxillofac. Surg.* 1998; J6; 706-713.
3. **Lundgren S.** Bone grafting to the maxillary sinus, nasalfloor and anterior maxilla in the atrophic edentulous maxilla. A two stage procedure. *Int J. Oral Maxillofac. Surg.* 1997; 26; 428-434.
4. **Buser D, Dahlin C, Schenk R.** Guided bone regeneration in implant therapy. Quintessence publishing co Illinois 1994.
5. **Vinci R.** Bone grafos from the calvaria diagnosis, instrumentation, harvesting techinques and surgical procedures.
6. **In Khsury F, Antoun H, Misska P.** Bone augmentation in oral implantology. Quintessence Books 2007; 213-218.